

### 産婦人科

- 50 子宮内膜症性嚢胞の長期フォロー後悪性化した1例  
友愛医療センター 産婦人科 吉川 和泉
- 51 当院におけるロボット支援下腹腔鏡下子宮摘出術の導入の経験  
友愛医療センター 産婦人科 大城 大介
- 52 多発性脳梗塞をきたした子宮腺筋症の1例  
友愛医療センター 産婦人科 山田 真司

### 小児科

- 53 陰嚢内で虫垂穿孔をきたし、急性陰嚢症が疑われた新生児期の Amyand Hernia の一例  
沖縄県立南部医療センター・こども医療センター 與西 涼
- 54 沖縄県の小児外科医療－現状把握のための県内外科へのアンケート調査と当院の取り組み－  
沖縄県立南部医療センター・こども医療センター 都築 行広

### 腎・泌尿器

- 55 取り下げ
- 56 腎代替療法選択の提示の重要性と適切なタイミングを経験症例から考察する  
中頭病院 腎臓内科 與那嶺 怜奈

### 整形外科

- 57 急性塑性変形を伴った Monteggia 骨折の1例  
ハートライフ病院 整形外科 當山 全哉
- 58 Maisonneuve 骨折の1例  
大浜第一病院 仲間 靖

- 59 当院整形外科入院時に多発性骨髄腫と考えられた症例  
海邦病院 米須 寛朗
- 60 粉碎した大腿骨骨幹部骨折に対する髄内釘固定を行った2例  
友愛医療センター 整形外科 永山 盛隆
- 61 当院で経験した壊死性筋膜炎の6例  
中頭病院 整形外科 長谷川 倫子
- 62 当院で経験した非定型大腿骨骨折の2例 ～特徴的な『beak sign』に要注意！～  
浦添総合病院 在塚 涼音
- 63 当院における二次性骨折予防の現状と課題  
沖縄県立宮古病院 整形外科 池間 正英
- 64 八重瀬町における60歳以上の女性を対象とした運動器検診（骨粗鬆症、ロコモティブシンドローム）  
琉球大学病院 神谷 武志
- 65 沖縄県における腕神経叢手術例の後ろ向き調査  
琉球大学 整形外科 知念 修子

### 脳神経外科

- 66 脳内血腫を伴う破裂中大脳動脈瘤に対してコイル塞栓＋開頭外減圧術を施行した1例  
沖縄協同病院 城間 淳
- 67 頸静脈孔神経鞘腫における手術アプローチの検討  
那覇市立病院 脳神経外科 松山 美智子

### 神経内科

- 68 抗MDA-5抗体陽性皮膚筋炎患者に生じた、可逆性後頭葉白質脳症から脳出血を呈した1例  
那覇市立病院 腎臓リウマチ科 上原 圭太
- 69 霧視で発症し四肢の電撃痛を伴ったMOGADの一例  
大浜第一病院 脳神経内科 棚橋 瑛

## お知らせ

### 沖縄県文化観光スポーツ部観光振興課からのお知らせ

#### おきなわ医療通訳サポートセンターについて

沖縄県では、外国人観光客の医療問題に対応すべく、多言語コールセンター（名称：おきなわ医療通訳サポートセンター）を開設し、医療機関向け①電話・映像医療通訳②簡易翻訳サービス③インバウンド対応相談窓口をすべて無償で実施しております。

各医療機関におかれましては、是非、有効利用下さいますようご案内申し上げます。

【問い合わせ先】  
「おきなわ医療通訳サポートセンター」  
医療通訳サービス運営事務局  
（受託事業者：株式会社 BRIDGE MULTILINGUAL SOLUTIONS）  
☎ 0570-001-003

無料

24時間365日対応



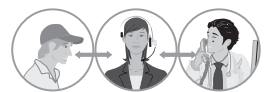

① 電話・映像医療通訳サービス（18カ国語対応）

**0570-050-232**

② 簡易翻訳サービス（20カ国語対応）

**okinawairyou-honyaku@bridge-ms.com**

9時～17時・平日

③ インバウンド対応相談窓口

**okinawairyou-soudan@bridge-ms.com**  
**0570-050-233**



←詳細はこちらからご覧ください  
<https://www.pref.okinawa.jp/site/bunka-sports/kankoshinko/ukeire/iryoutuyakukoruserntar.html>